

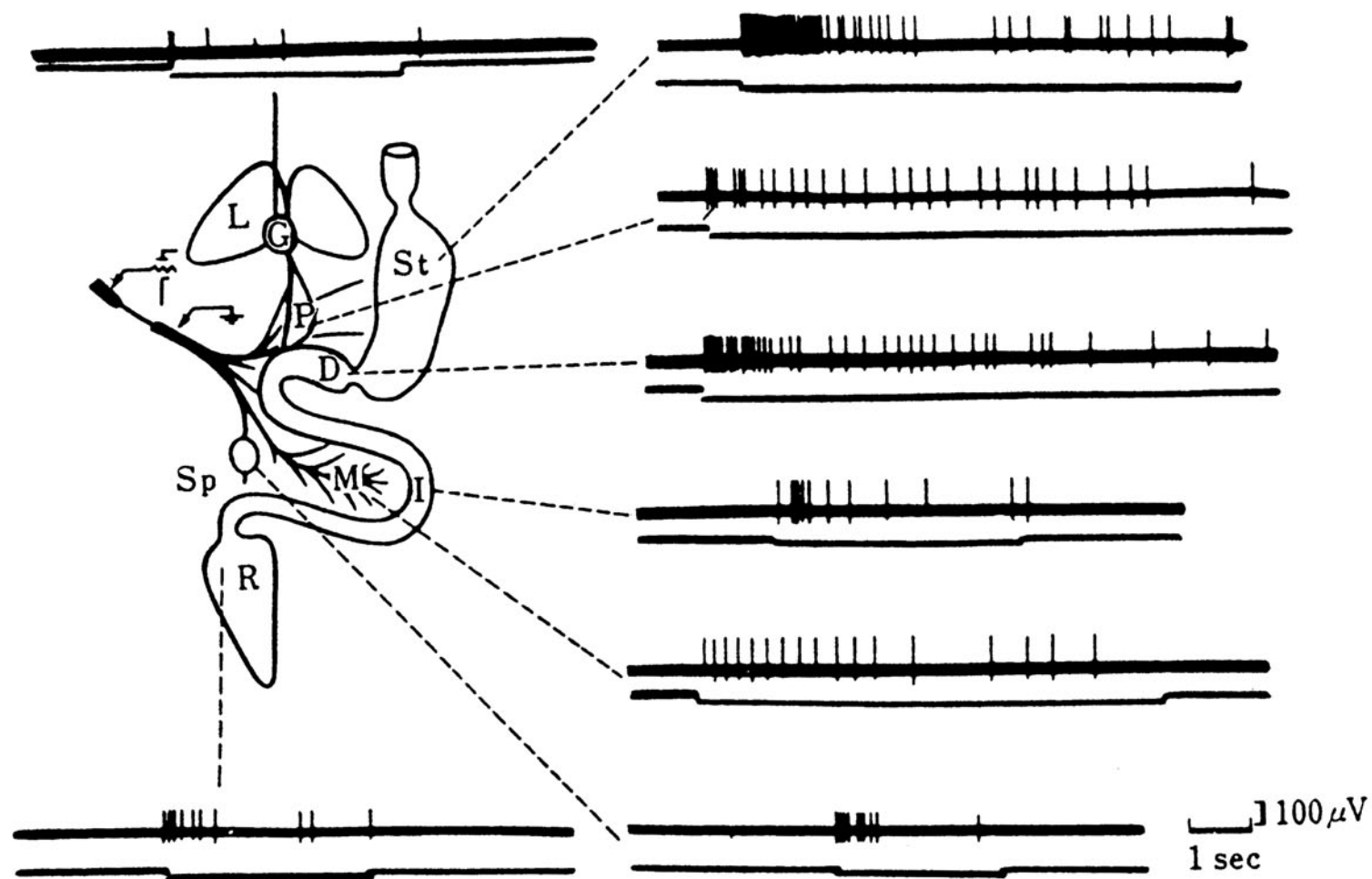


図4 ヒキガエルの内臓神経単一求心性線維からの求心性インパルス

St: 胃 D: 十二指腸 I: 小腸 R: 直腸 G: 胆嚢 P: 膵臓 M: 腸間膜
 Sp: 脾臓を圧迫刺激したときいずれも同一の求心性線維からインパルスを証明した。
 (新島と松本, 1958)